



### Wundanamnese:

2,5 Jahre alte Hündin mit einer Bisswunde, die sie sich am 20.01.2016 beim Hineintreten in einen Tierbau zugezogen hatte.

### Wundbehandlung:

Sofortiger Besuch beim Tierarzt, der Antibiotika gab und eine sofortige Spülung der Wunde mit NaCl durchführte. Die Wundversorgung erfolgte mit einem LIGASANO® Wundband, LIGASANO® Kompressen in der Größe 10 x 10 x 1 cm und einer LIGASANO® Binde in 10 cm Breite. Die Fixierung erfolgte mit einer bunten Haftbinde. Verbandwechsel alle zwei Tage.



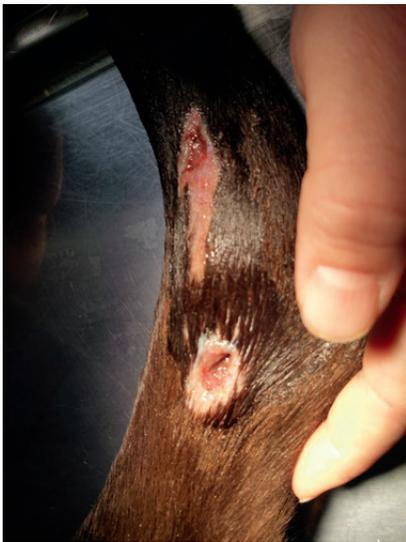

Abb. 1: 21.01.2016



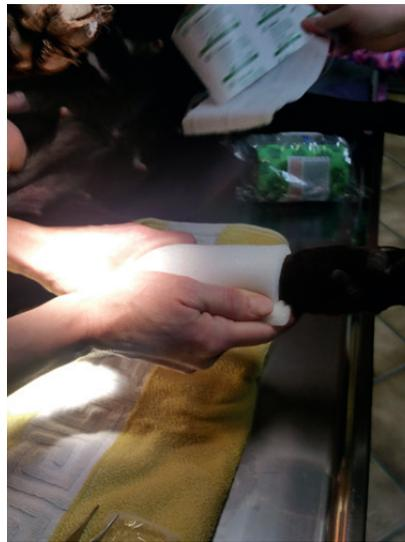

Abb. 2: 21.01.2016



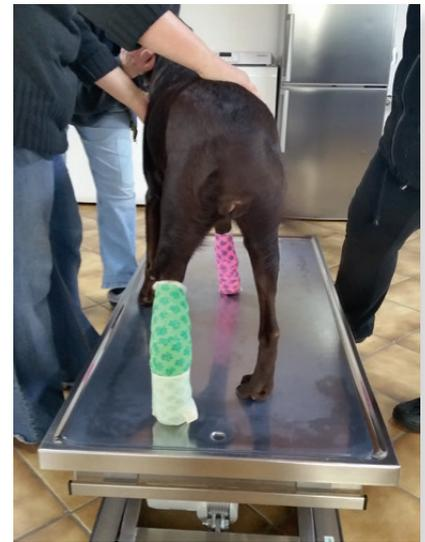

Abb. 3: 21.01.2016



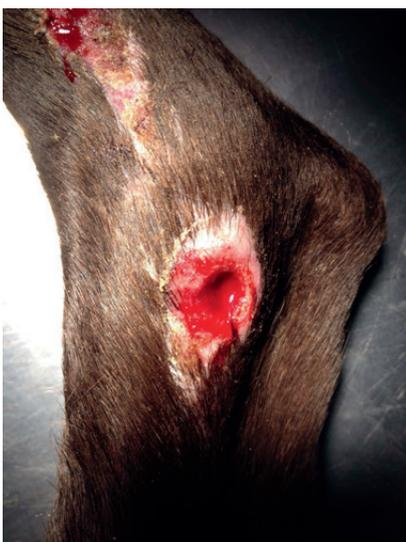

Abb. 4: 29.01.2016



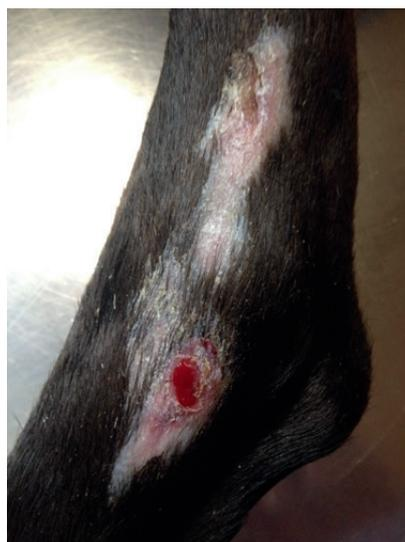

Abb. 5: 11.02.2016



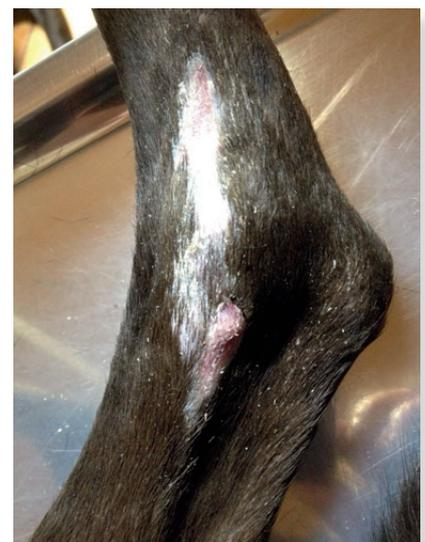

Abb. 6: 19.02.2016

### Autorin:

Dr. med. vet. Sandra Messerer, Tierarztpraxis für Kleintiere und Pferde, Hauptstrasse 39, 84130 Dingolfing-Höfen  
Regina Köster, Moosthenning